



Schémas d'Anatomie (1)

Les os des membres

Polycopié de schémas d'auto-apprentissage

Destiné aux étudiants de la 1^{ère} année médecine

A colorier et à légender à domicile

Nom et Prénom:

Section et groupe :

Ce polycopié sera récupéré lors du cours magistral :

- Le 15/02/2021 pour les sections A et B
- Le 22/02/2021 pour les sections C et D

Responsable du module : **Dr. A. ABDALLAH**

Année universitaire : 2020-2021

Règles de coloriage anatomique

- 1- L'os, en jaune
- 2- Les surfaces articulaires, en bleu
- 3- Les reliefs osseux en rapport avec les attaches ligamentaires, en vert
- 4- Les reliefs osseux en rapport avec les insertions musculaires, en marron

Quelques consignes supplémentaires pour coloriage

- 1- En rouge, les os du carpe / les os du tarse (page 8, 14)
- 2- En vert, les métacarpiens / les métatarsiens (page 8, 14)
- 3- En bleu, les phalanges des doigts / les phalanges des orteils (page 8, 14)
- 4- En 3 couleurs différentes, les pièces qui constituent l'os coxal (page 10)

Les os du membre thoracique



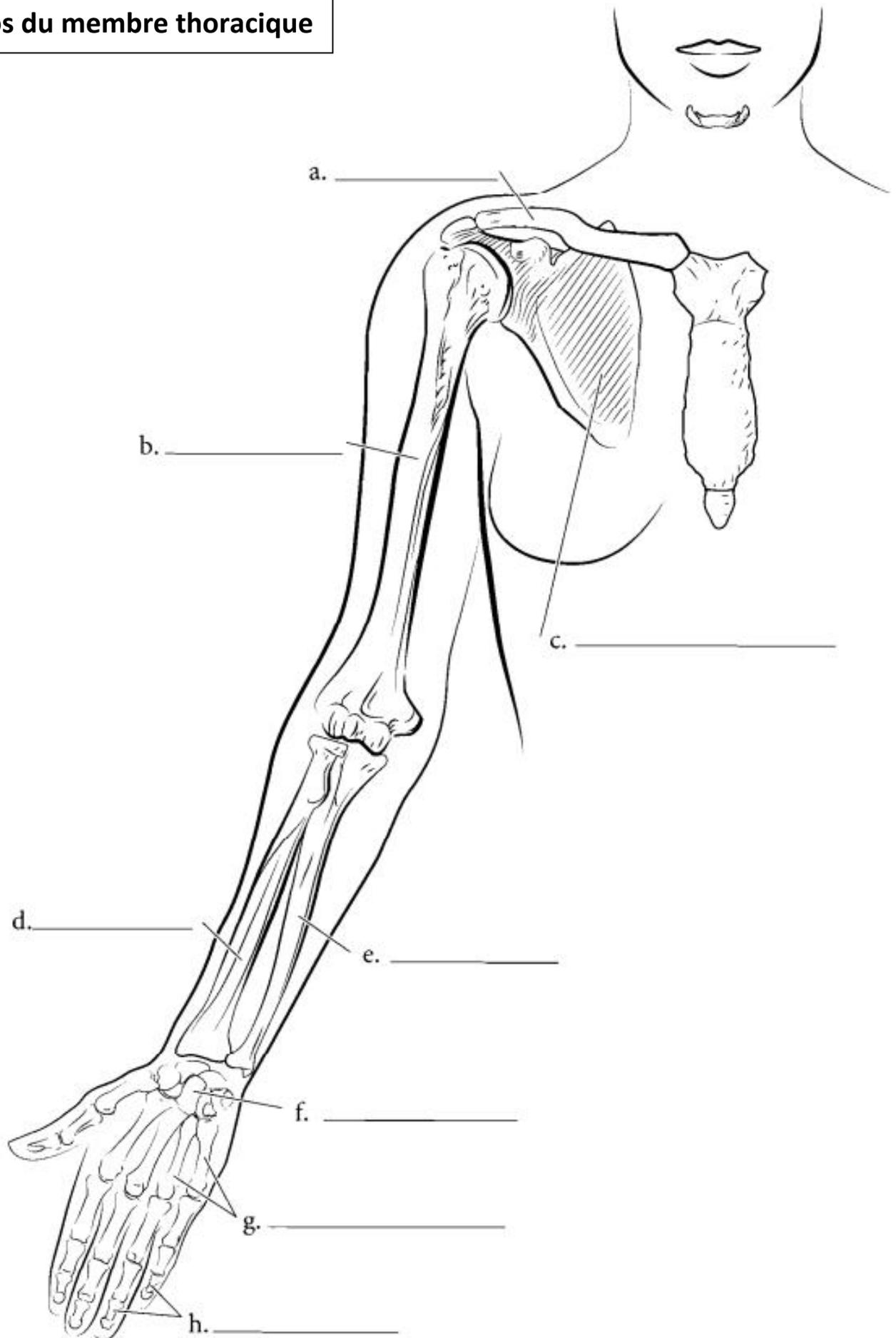

La ceinture scapulaire (vue du haut)



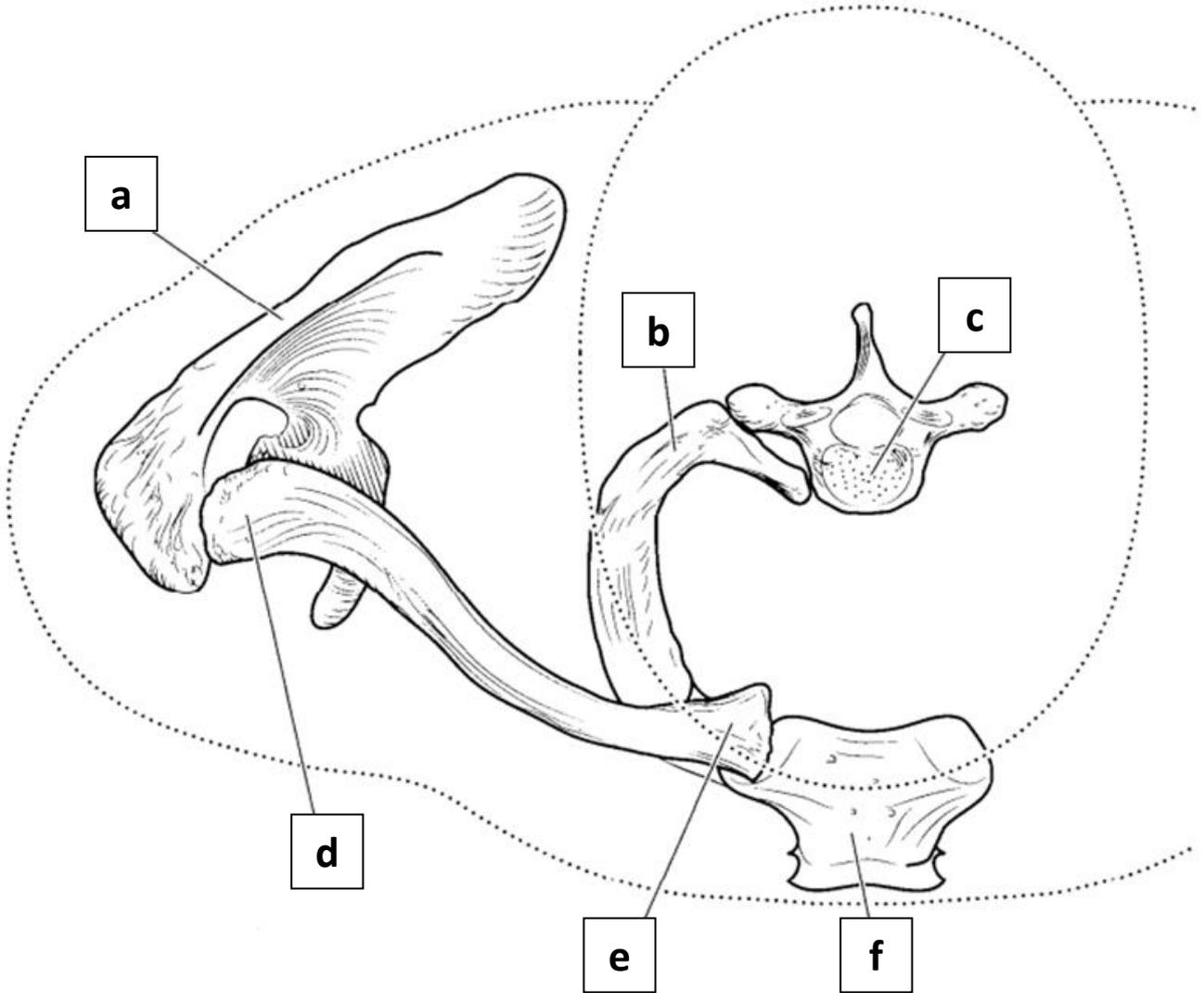

La clavicule (vue inférieure)



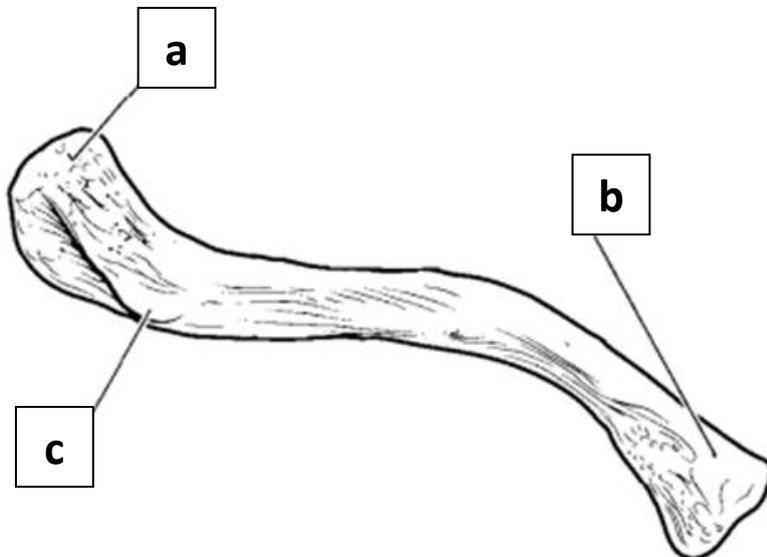

La scapula



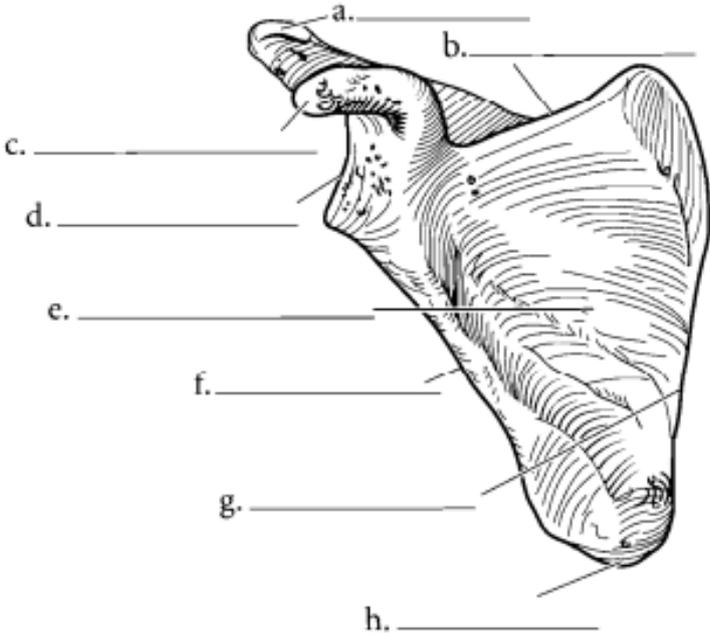

Vue antérieure



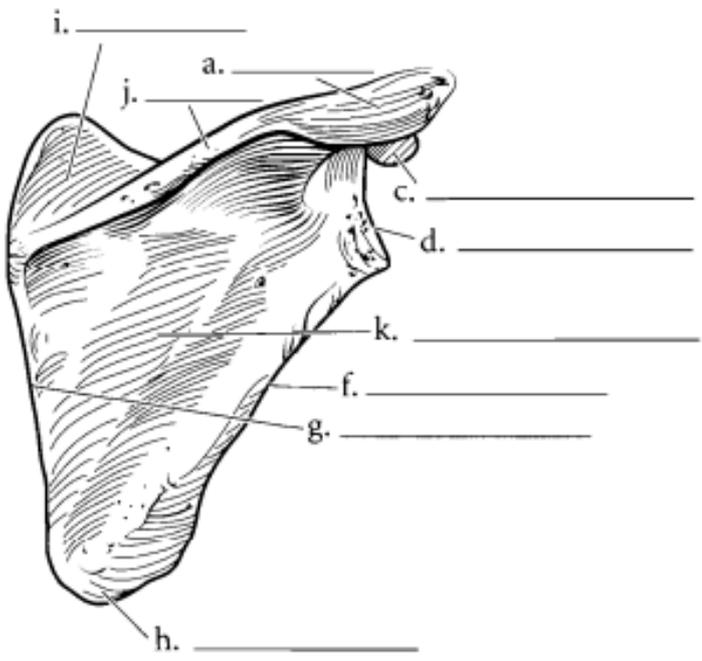

Vue postérieure



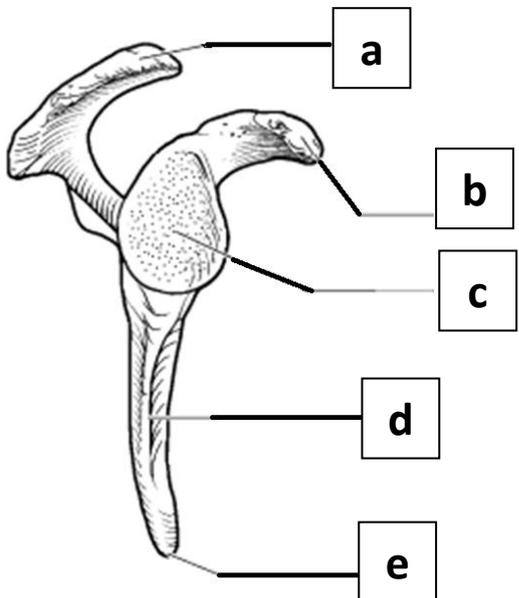

Vue latérale

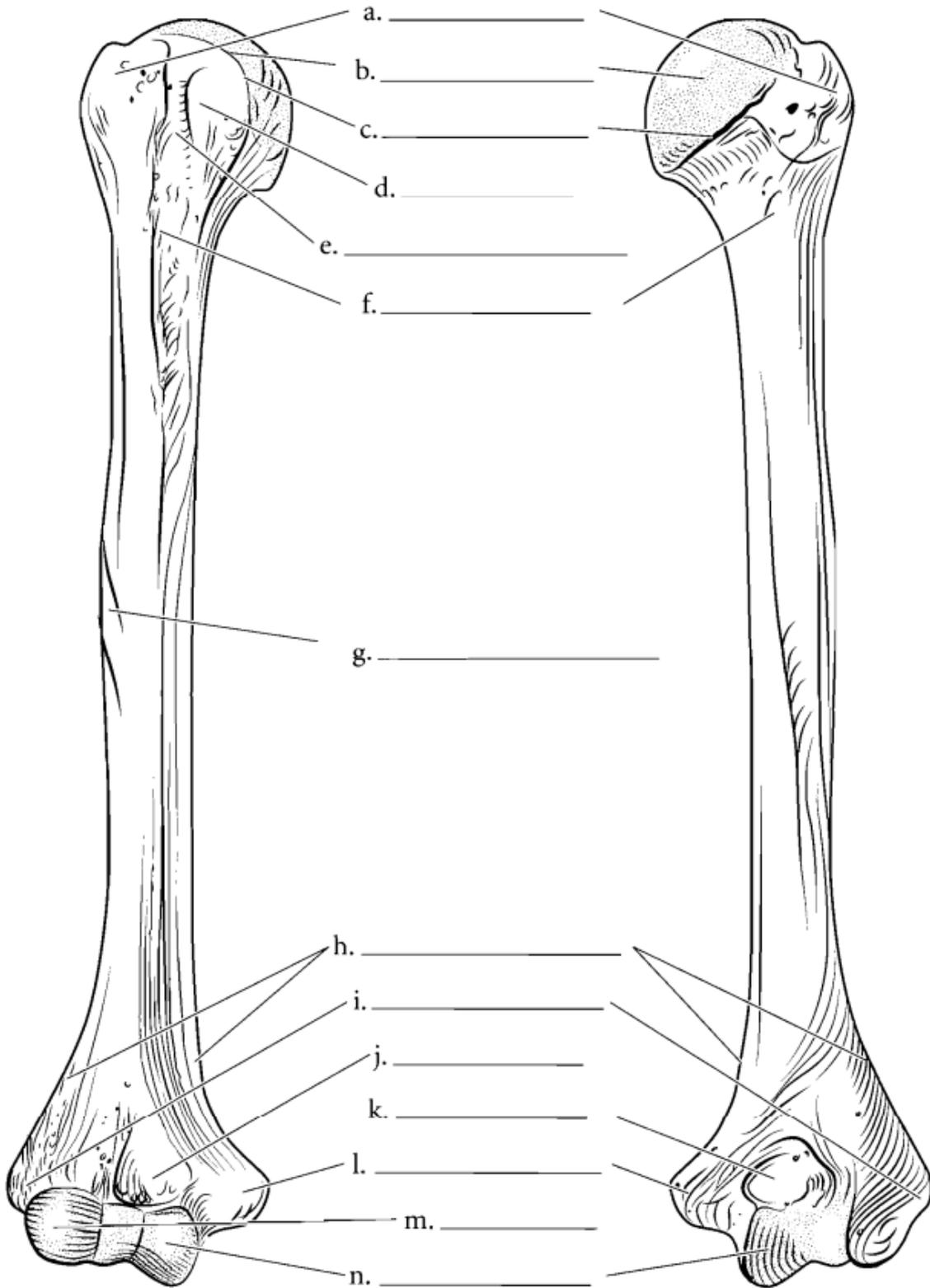

L'humérus (vues antérieure et postérieure)

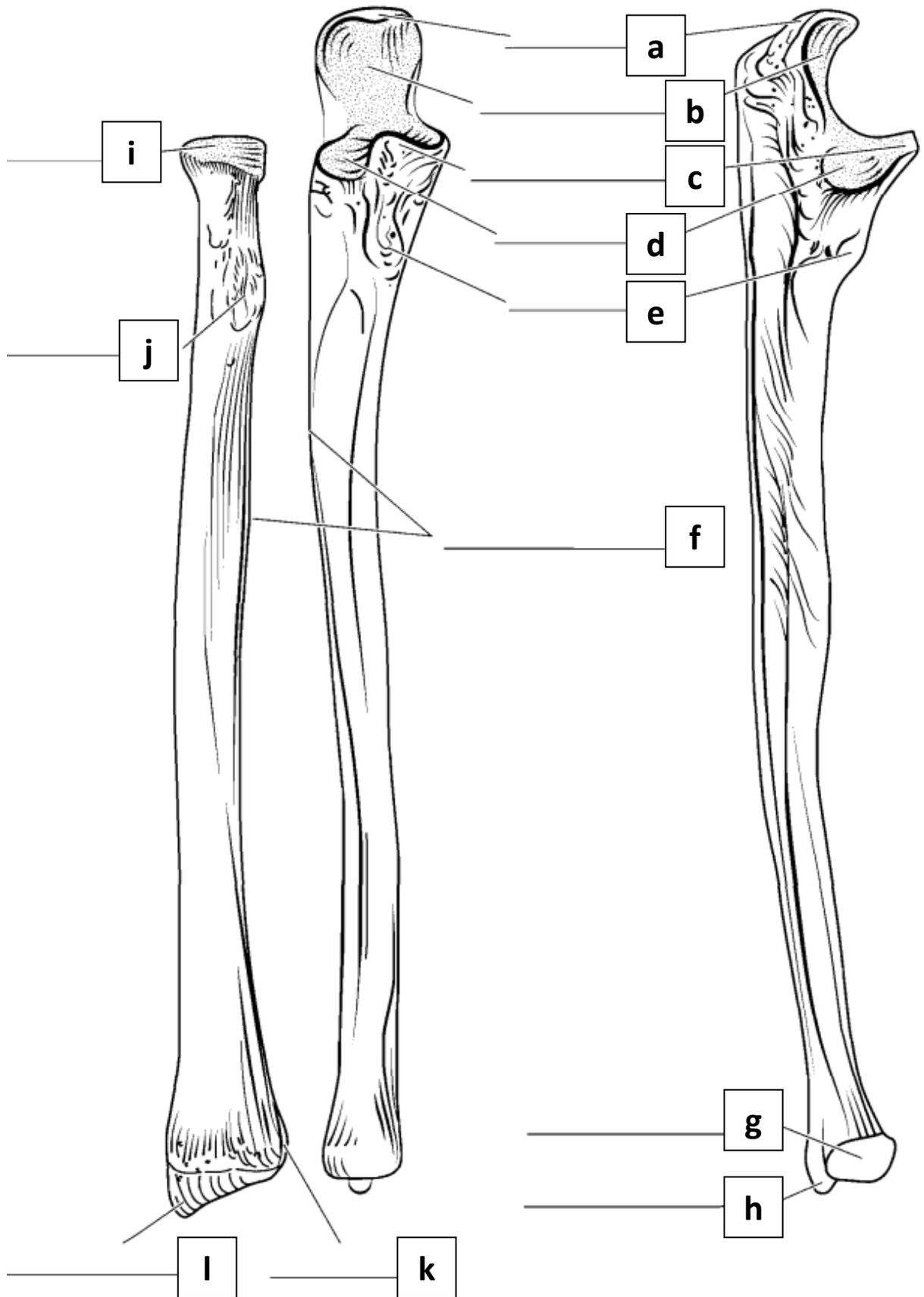

**Les os de l'avant-bras
(radius et ulna)**

L'ulna (vue latérale)



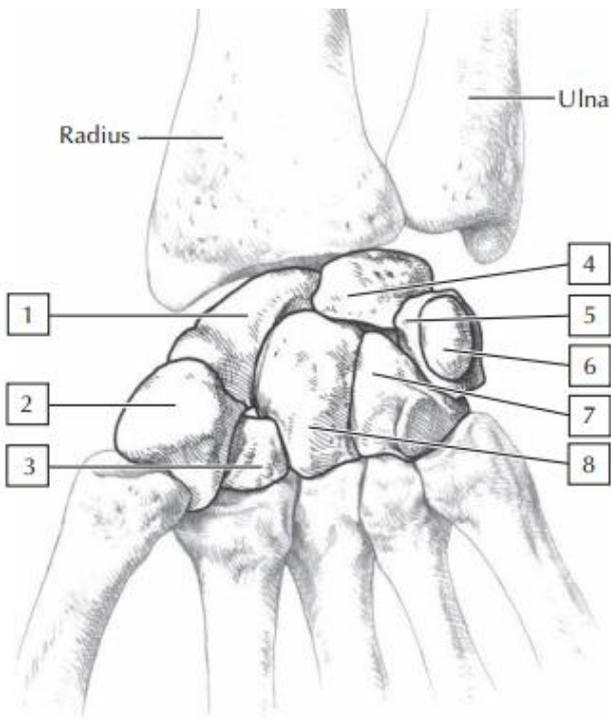

Les os du carpe (vue palmaire)

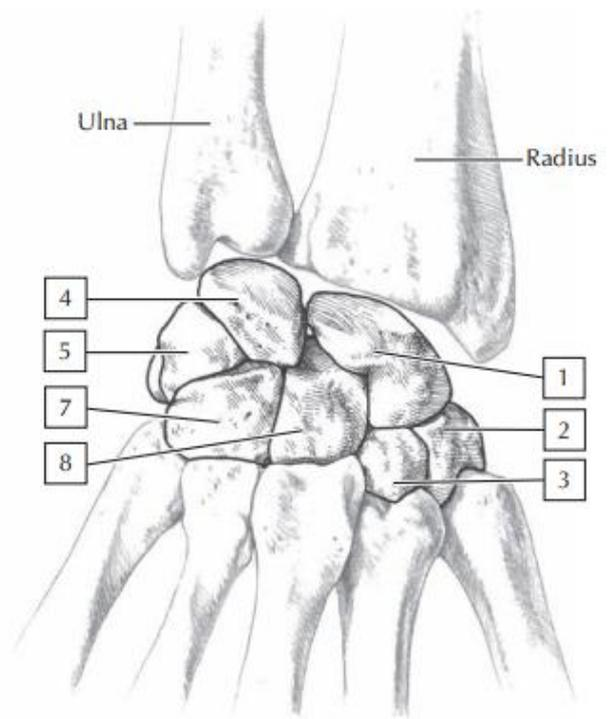

Les os du carpe (vue dorsale)

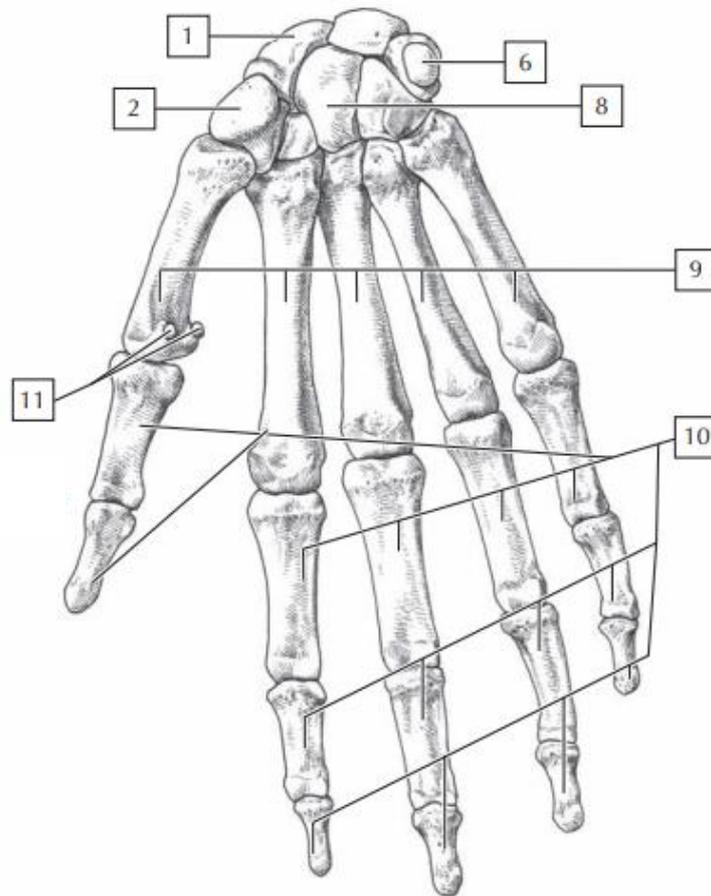

Le squelette de la main

**Les os du
membre
pelvien**



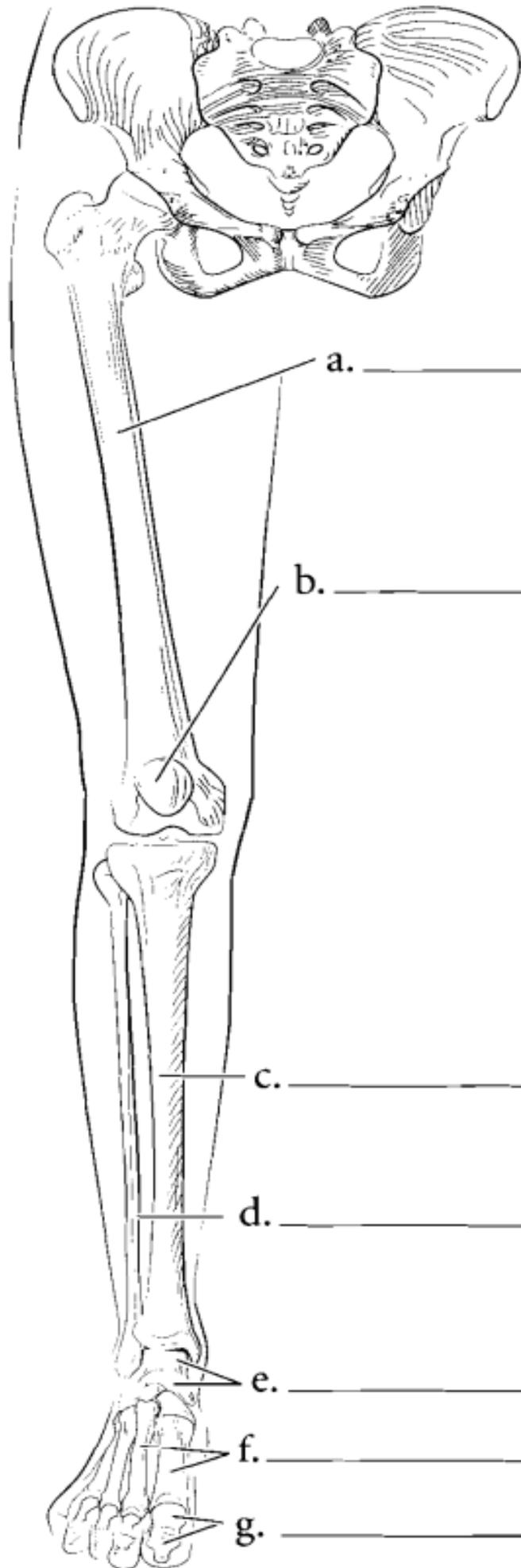

**La constitution
de l'os coxal**



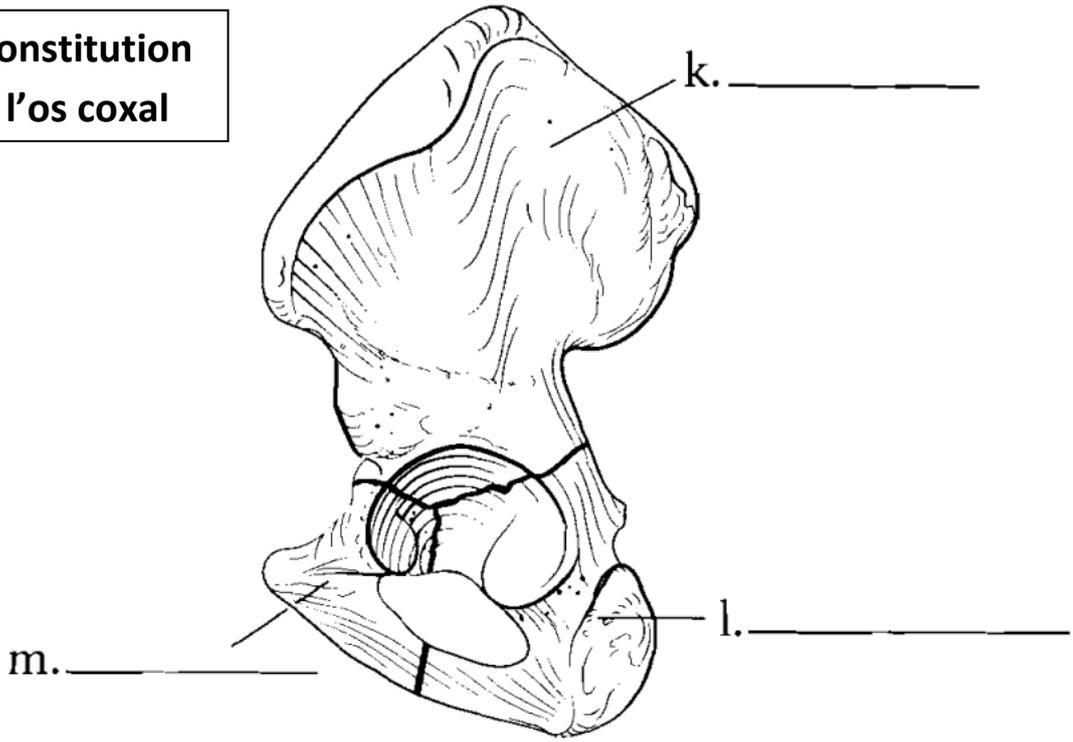

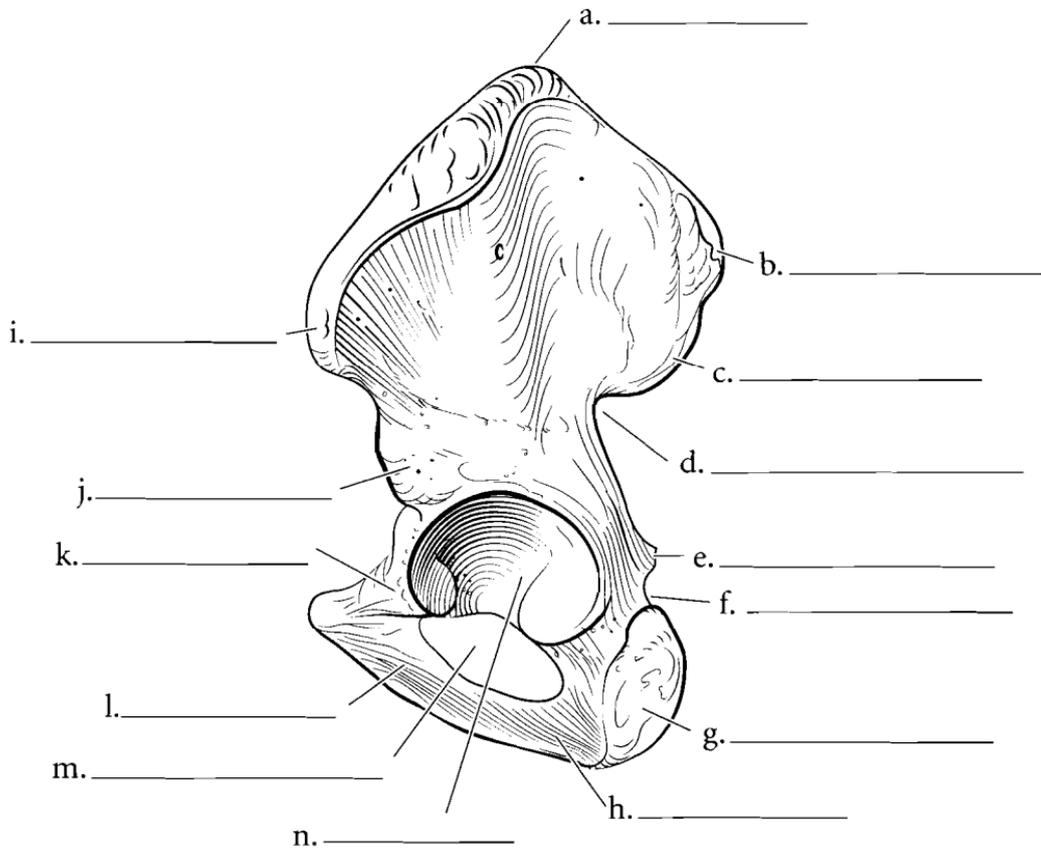

L'os coxal (face latérale)

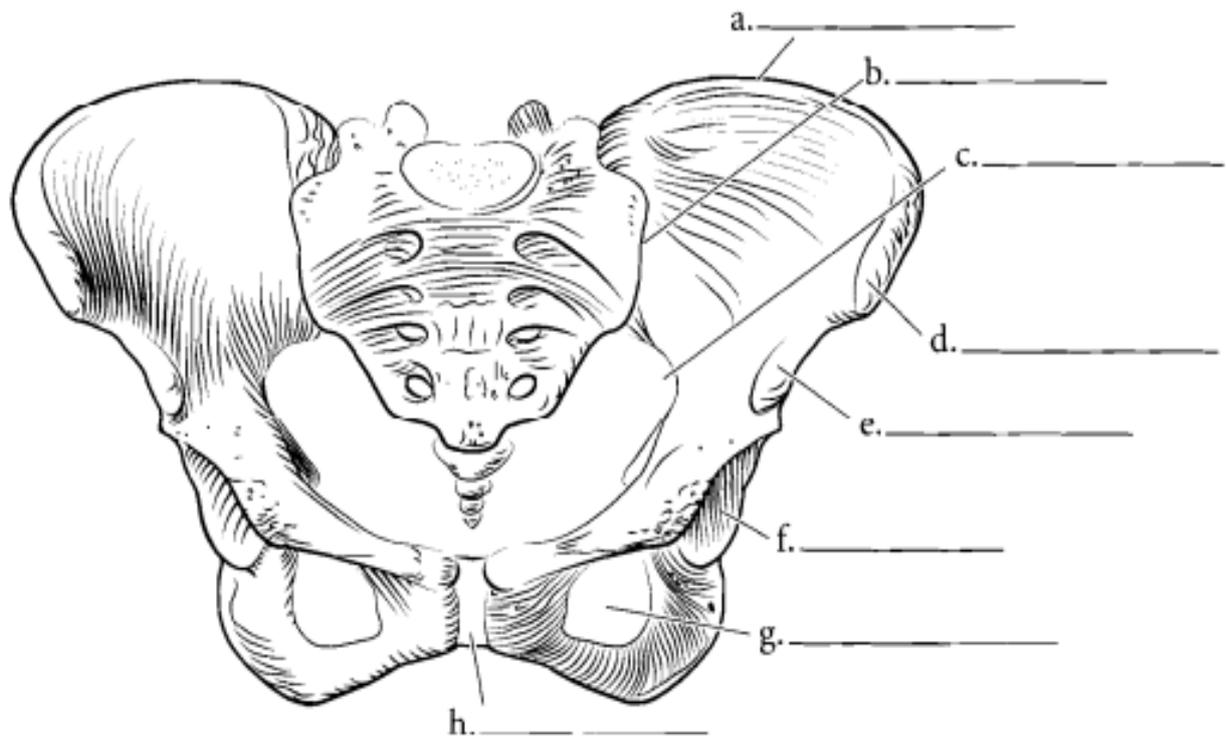

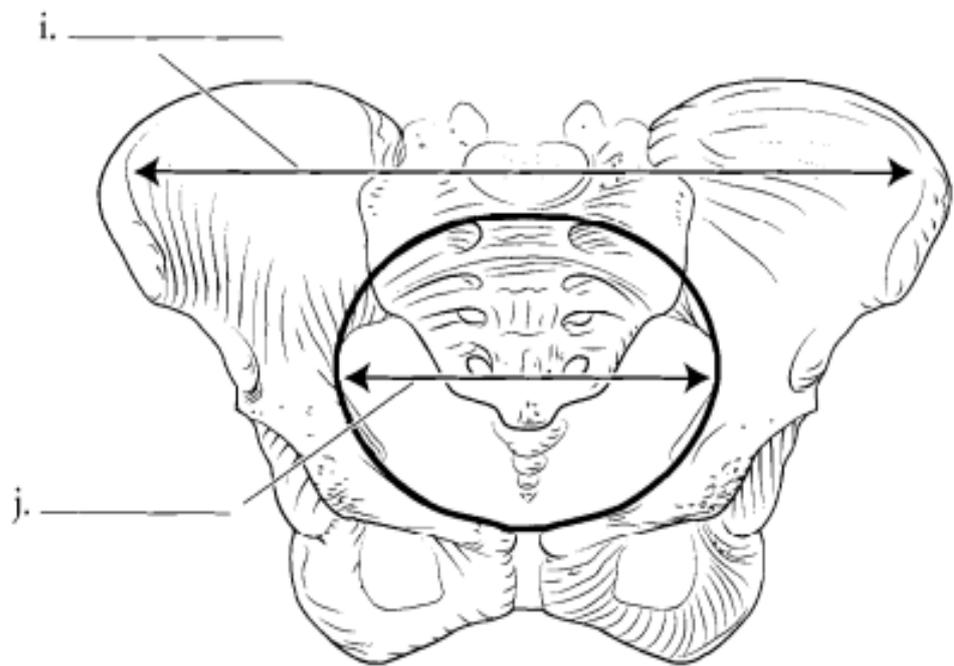

Le bassin osseux

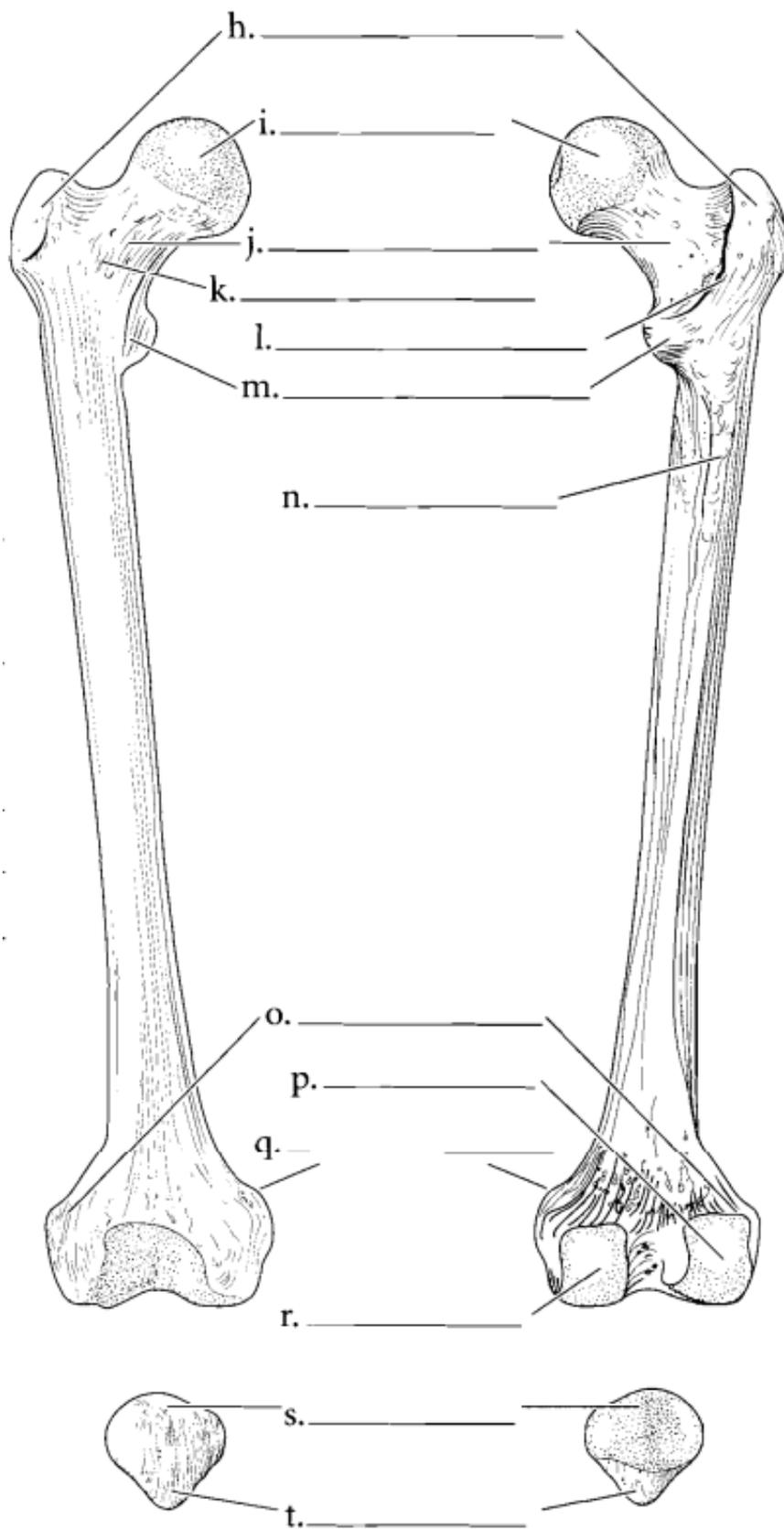

Le fémur, la patella
(vue antérieure)

Le fémur, la patella
(vue postérieure)



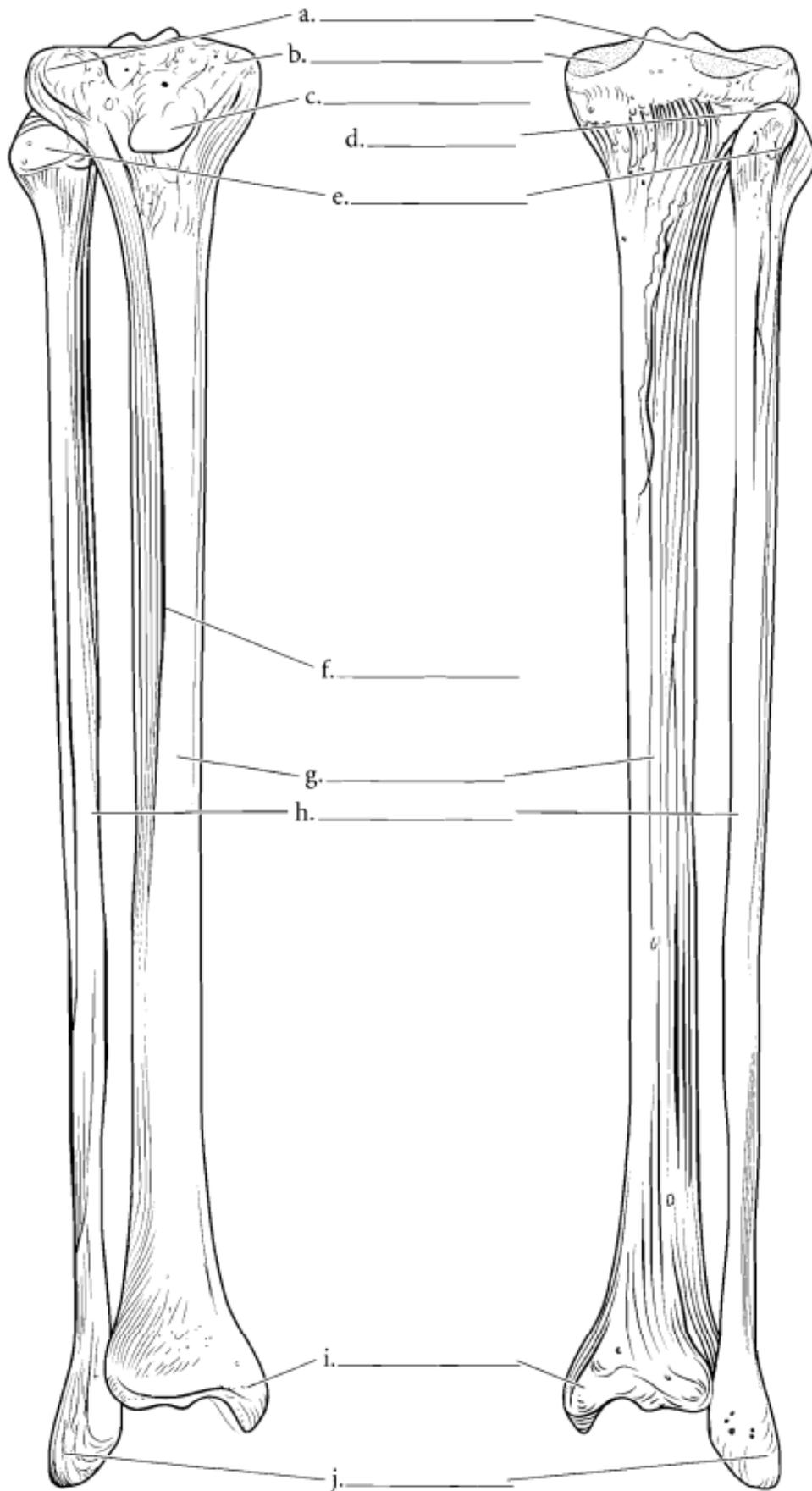

**Le squelette de la jambe
(tibia et fibula)**



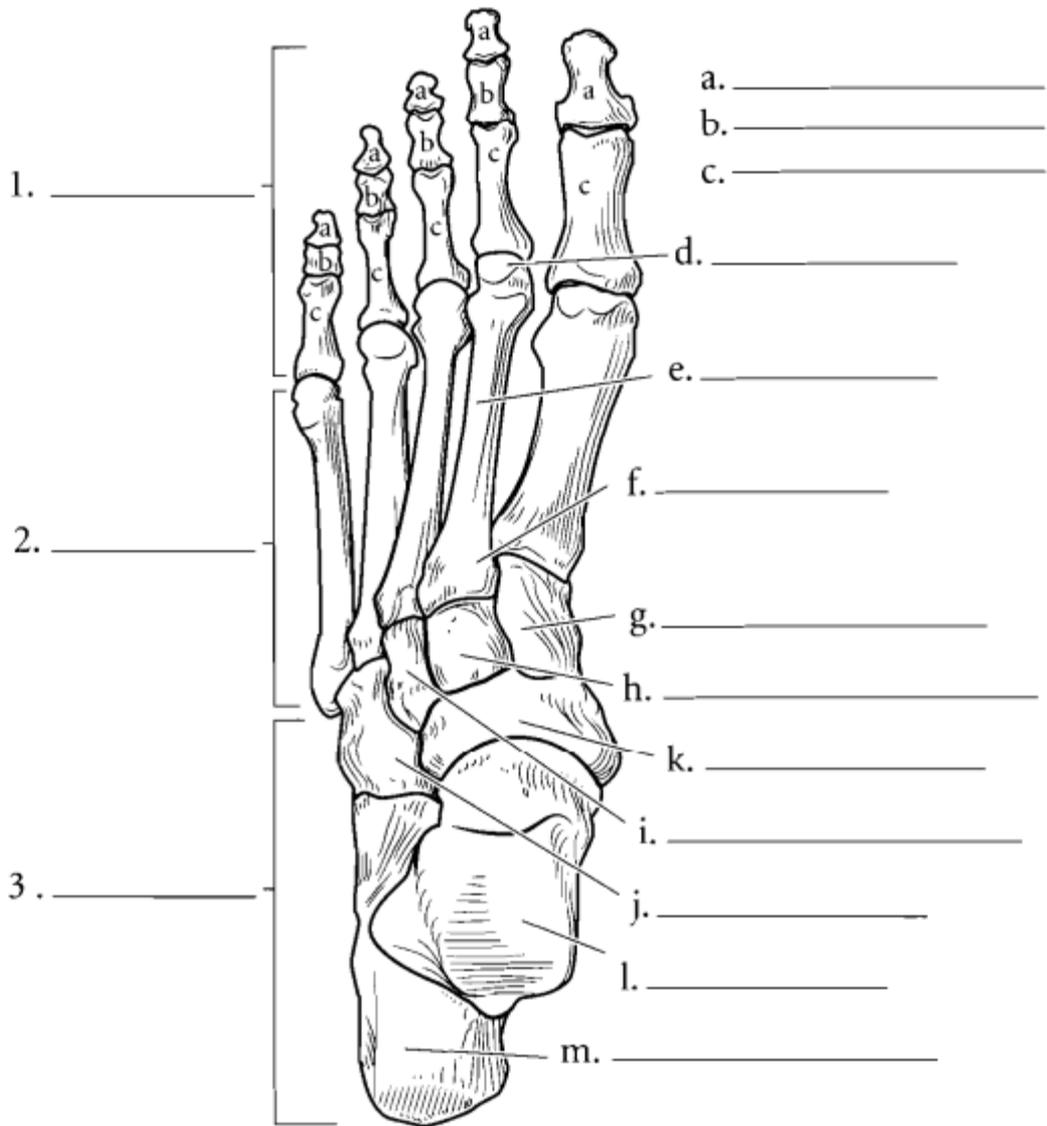

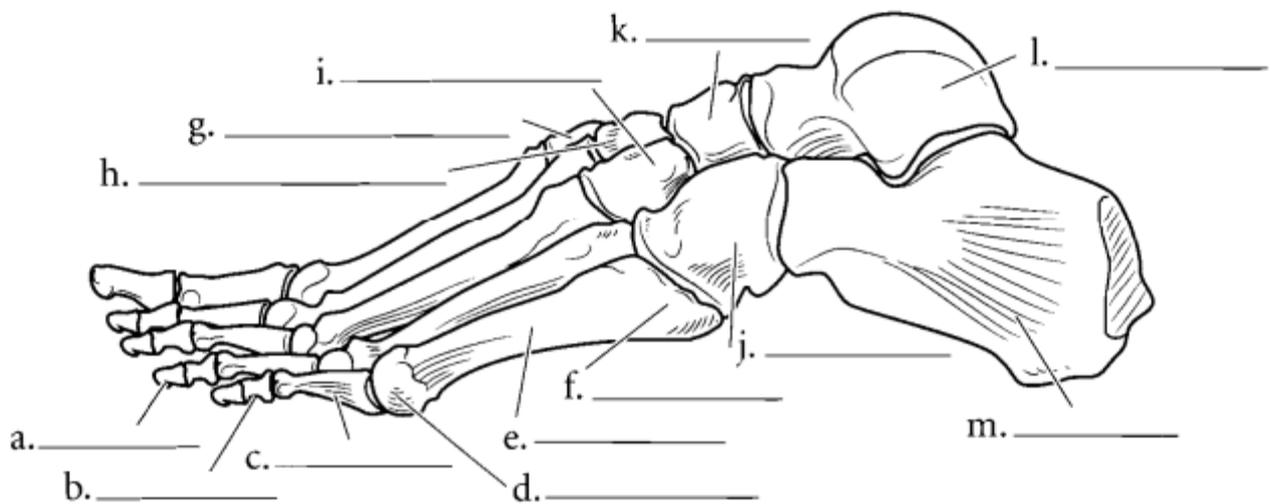

Le squelette du pied