



# Schémas d'Anatomie (3)

## Les muscles des membres

***Polycopié de schémas d'auto-apprentissage***

Destiné aux étudiants de la 1<sup>ère</sup> année médecine

***A colorier et à légender à domicile***

Nom et Prénom: .....

Groupe : Anat-.....

**Ce polycopié sera récupéré lors du cours magistral :**

- Le 03/05/2021 pour les sections A et B
- Le 10/05/2021 pour les sections C et D

Responsable du module : Dr. A. ABDALLAH

Année universitaire : 2020-2021

## **Règles de coloriage anatomique**

**1- Les muscles, en marron**

**2- Pour colorier plusieurs muscles juxtaposés ou superposés, utilisez d'autres nuances du marron (le marron clair, le marron foncé...)**

**A défaut, utilisez d'autres couleurs avec le marron (le rouge, le rose, le mauve...)**

# Muscles de l'épaule

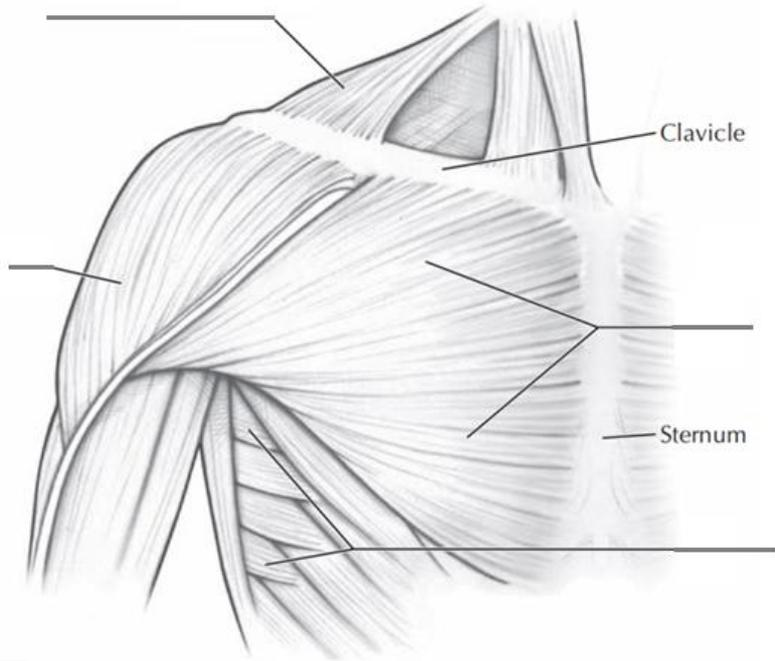

Vue antérieure



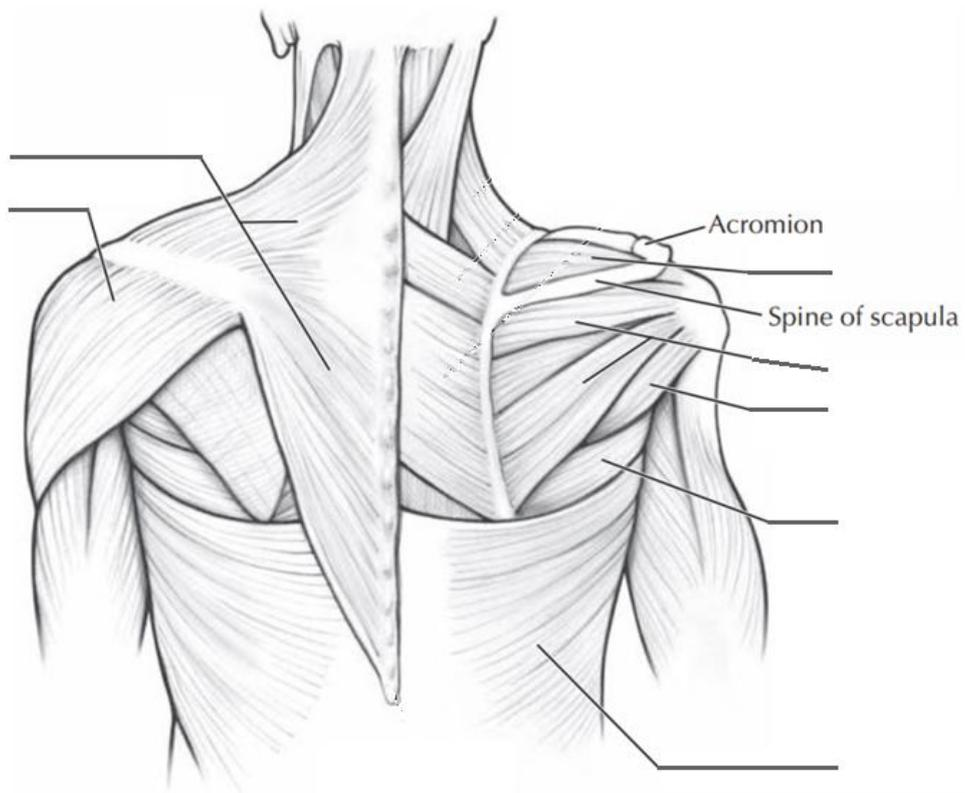

Vue postérieure

# Muscles du bras

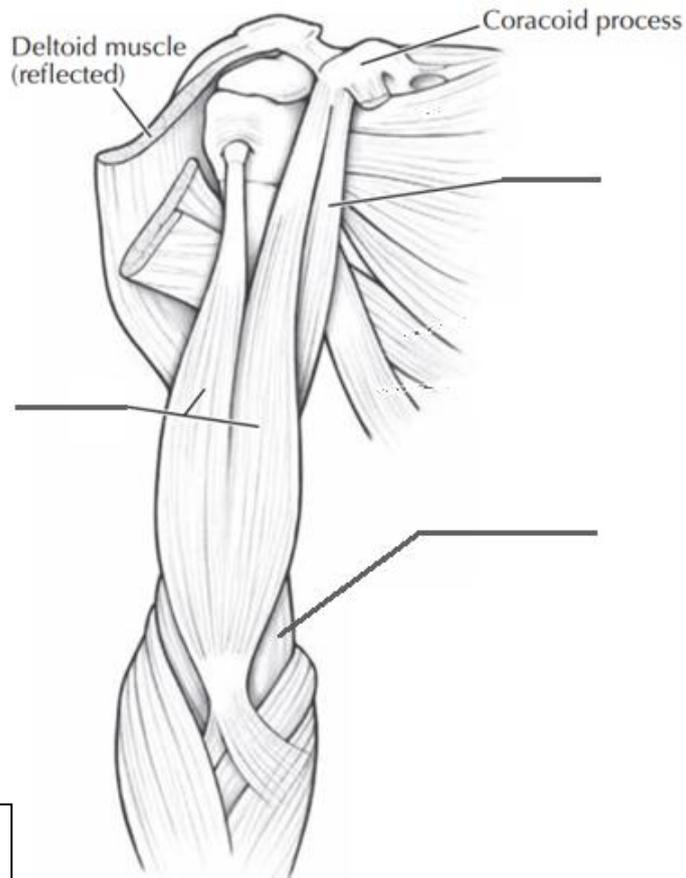

Vue antérieure

Vue postérieure



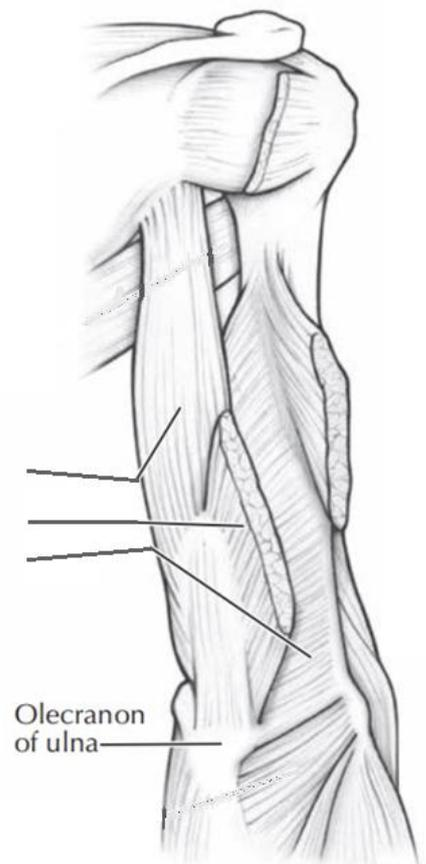

# Muscles de l'avant-bras

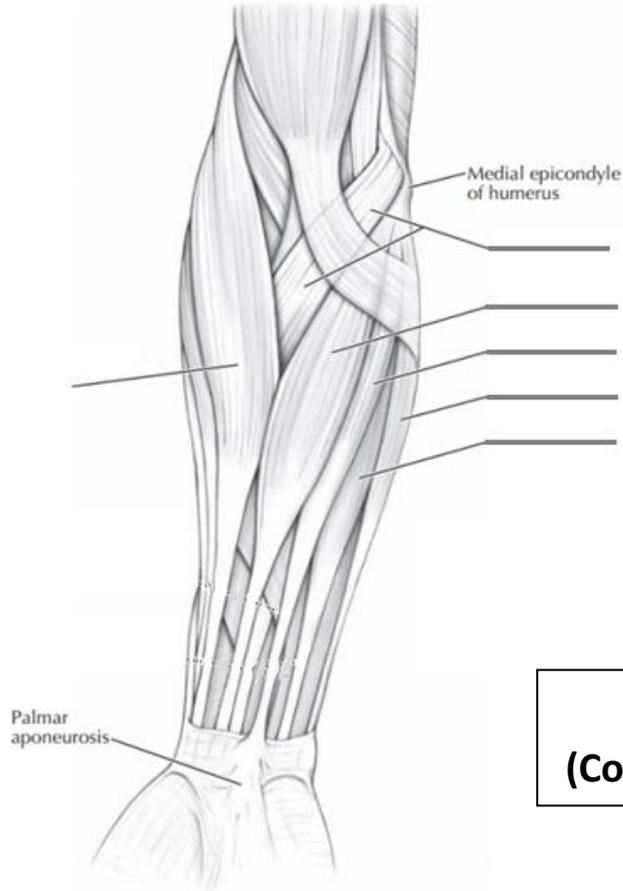

**Vue antérieure  
(Couche superficielle)**



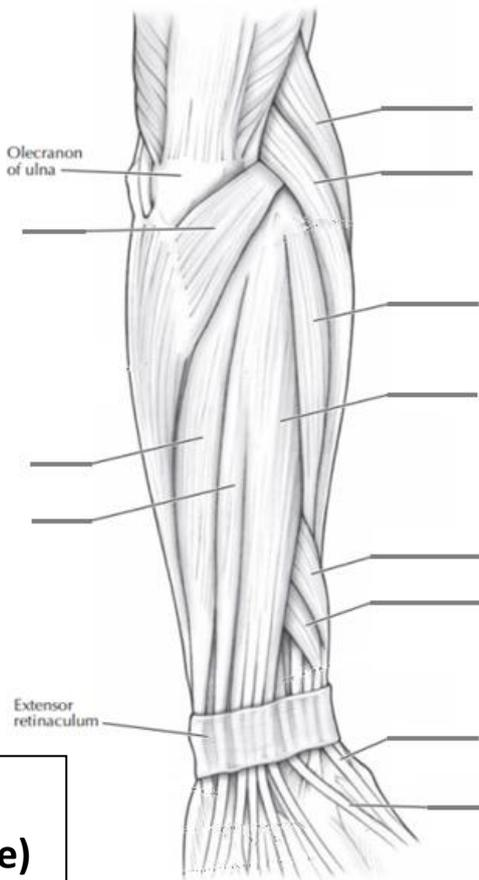

**Vue postérieure  
(Couche superficielle)**

**Vue antérieure  
(Couches profondes)**

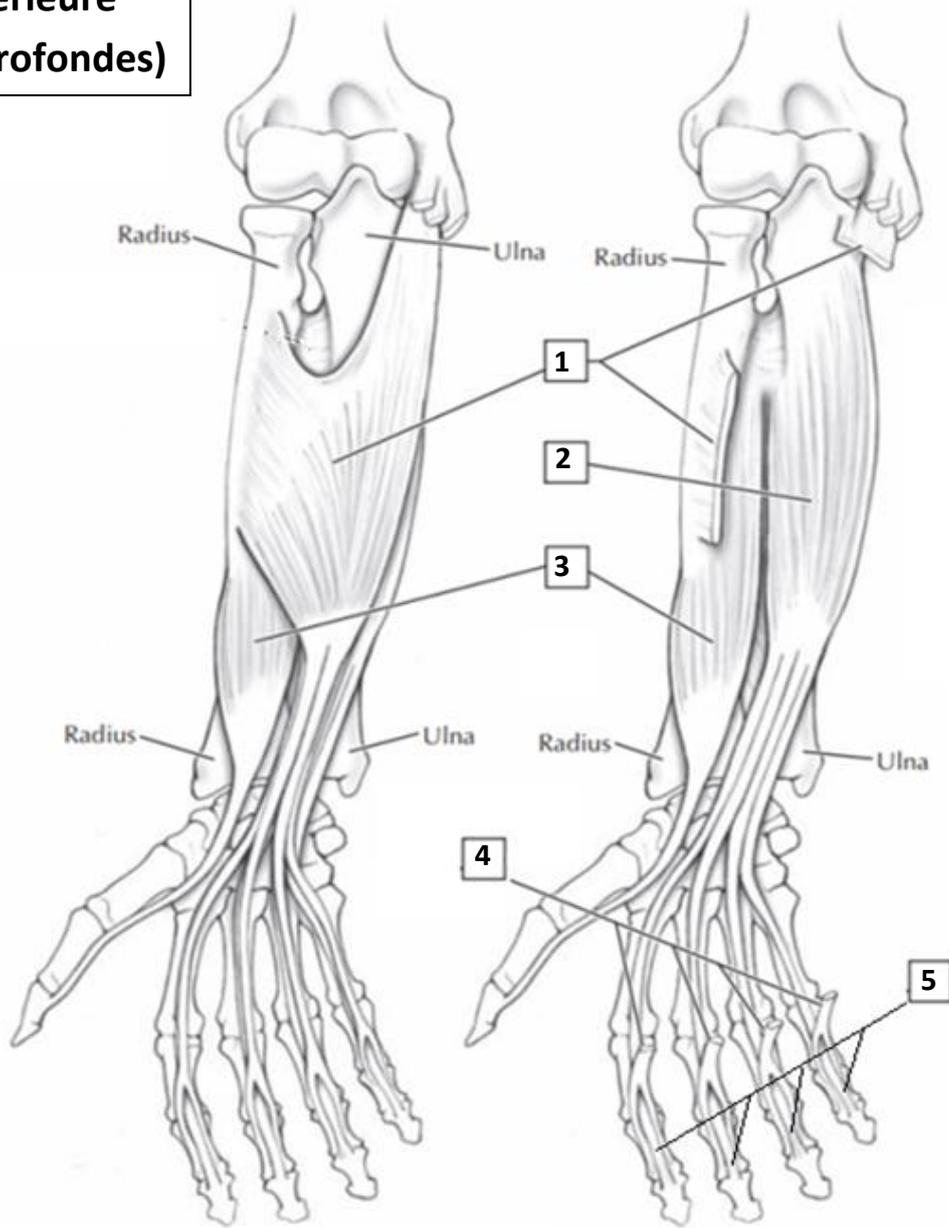

- 1
- 2
- 3
- 4
- 5

# Muscles de la main



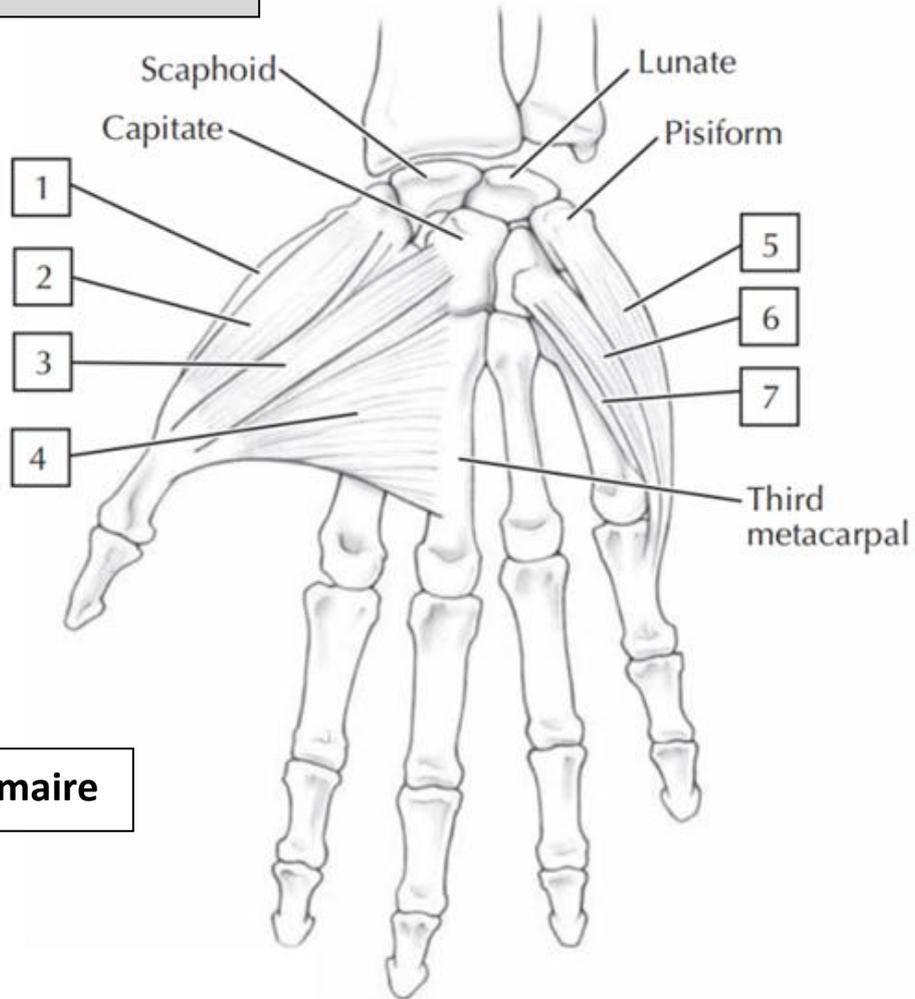

**Vue palmaire**

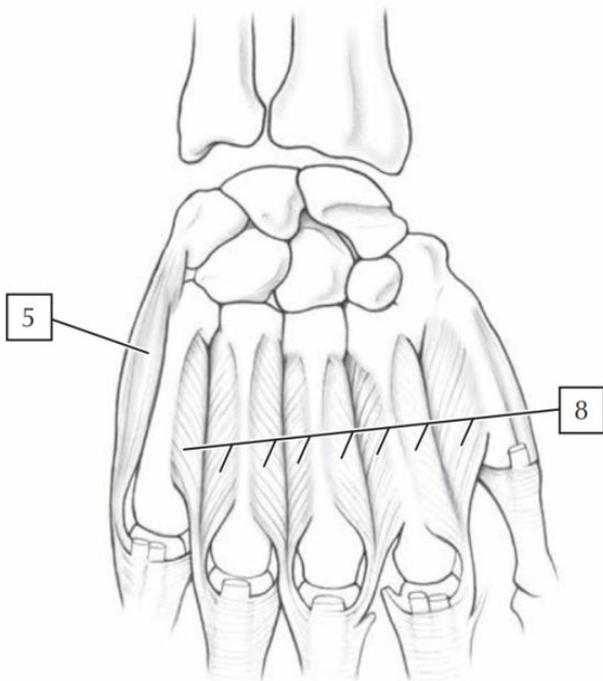

**Vue dorsale**

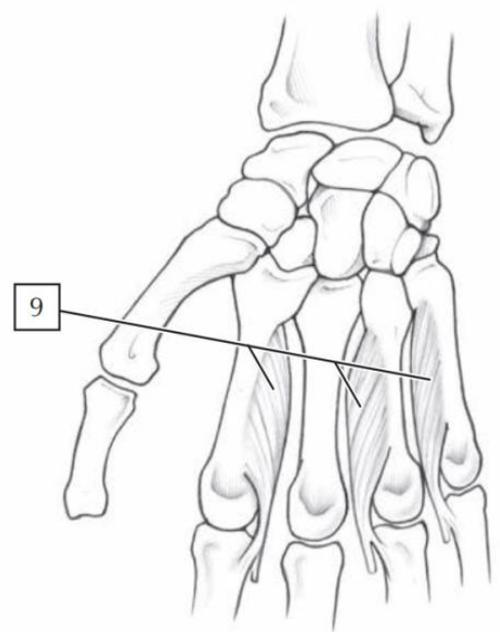

**Vue palmaire**

# Muscles du bassin et de la cuisse

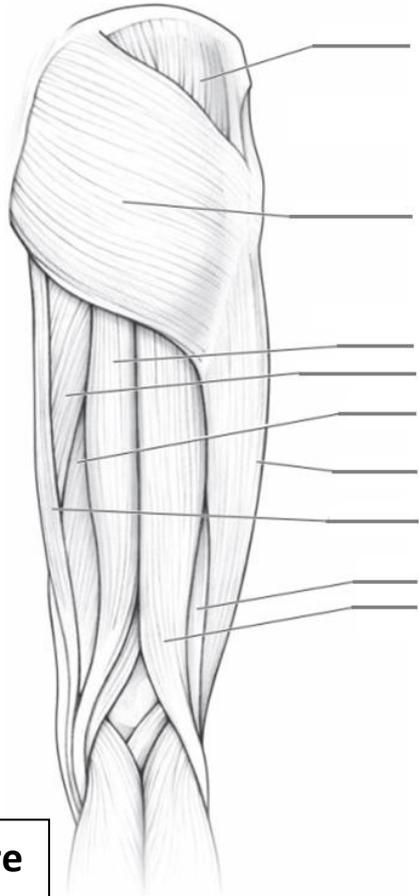

**Vue postérieure**

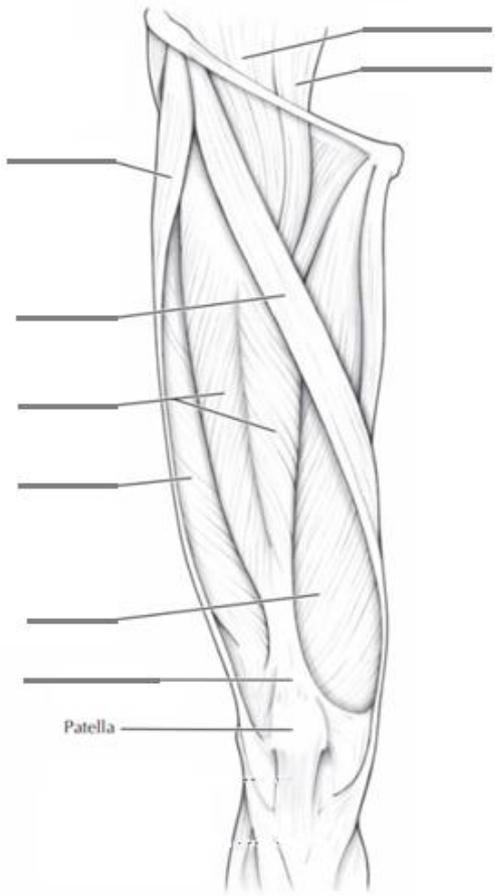

**Vue antérieure**

# Muscles de la jambe

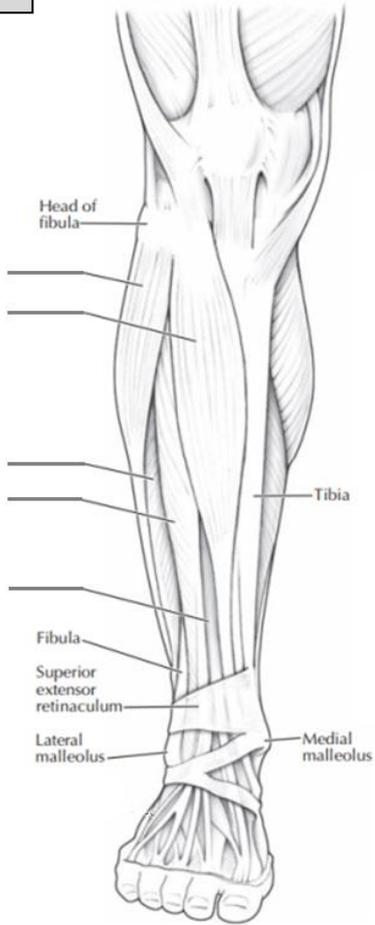

Vue antérieure



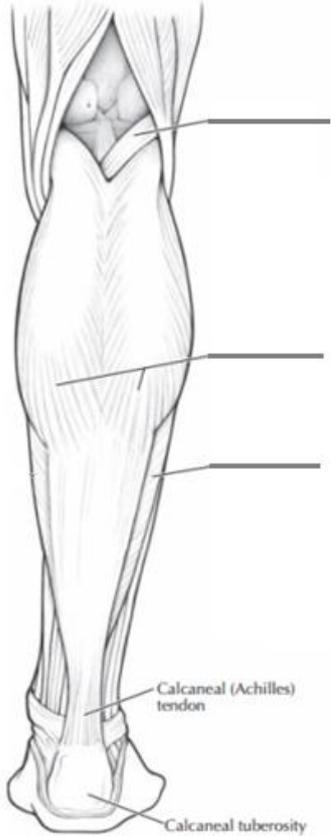

Vue postérieure

# Muscles du pied



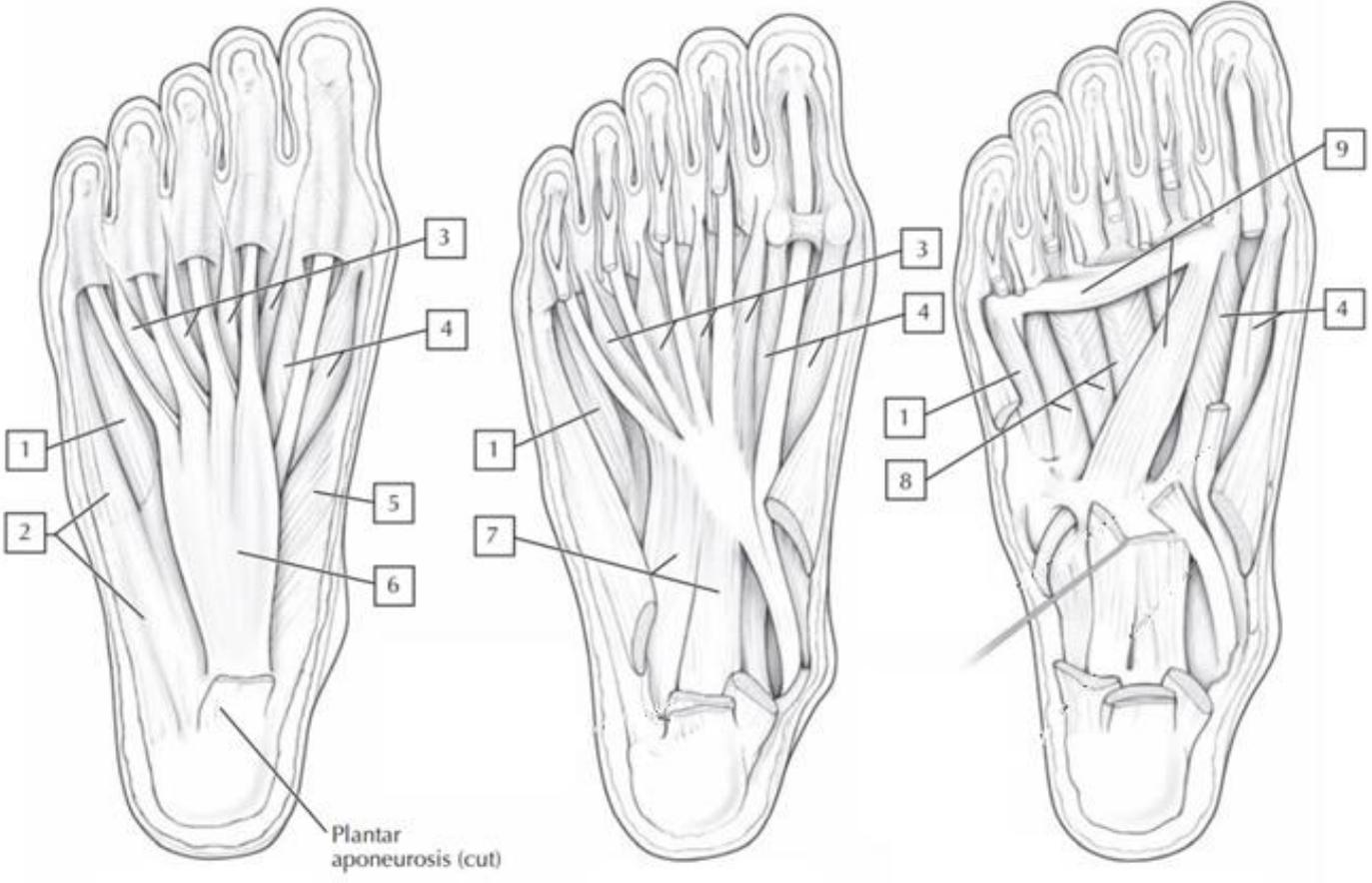

**Vue plantaire  
(Couche superficielle)**

**Vue plantaire  
(Couche intermédiaire)**

**Vue plantaire  
(Couche profonde)**

1
2
3
4
5
6
7
8
9